Cas clinique avec gestion d'une agénésie d'une incisive laterale
Préparation du site pré-implantaire
avec mise en place d'un système provisoire collé appelé AKERS

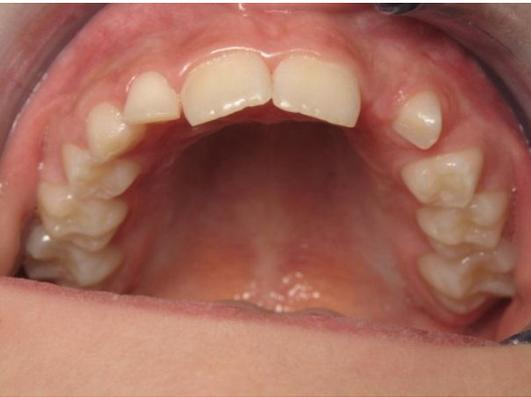

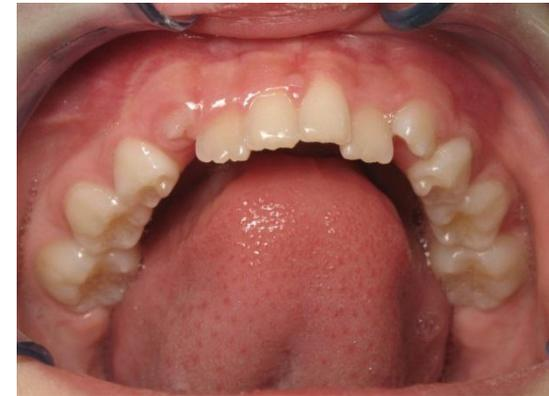

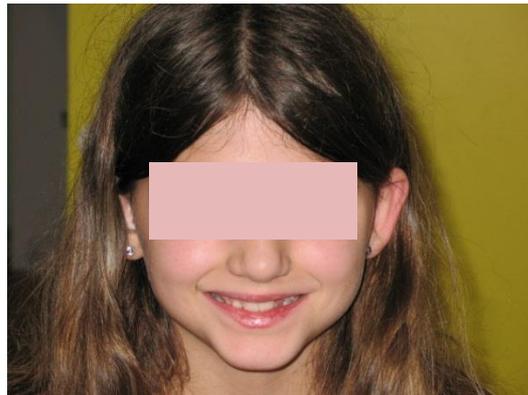

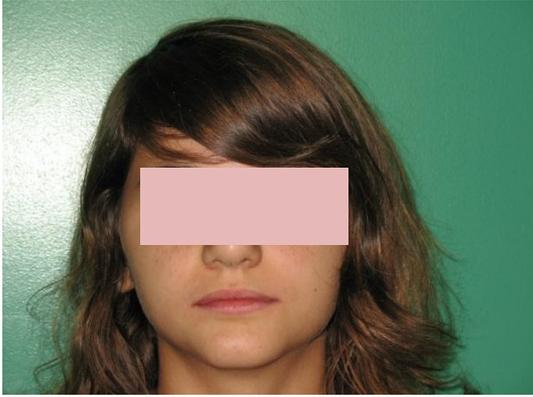

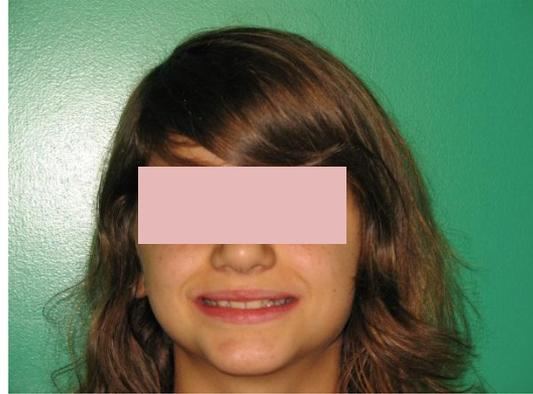

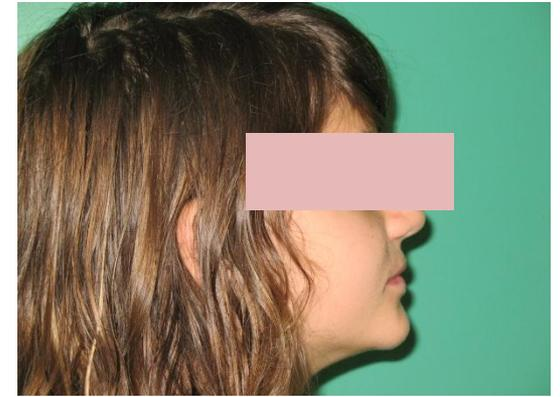

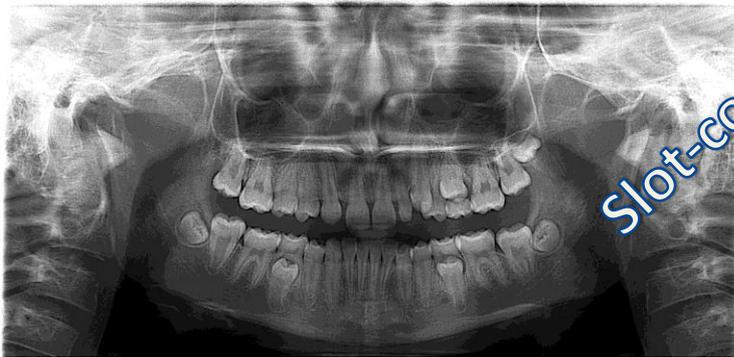

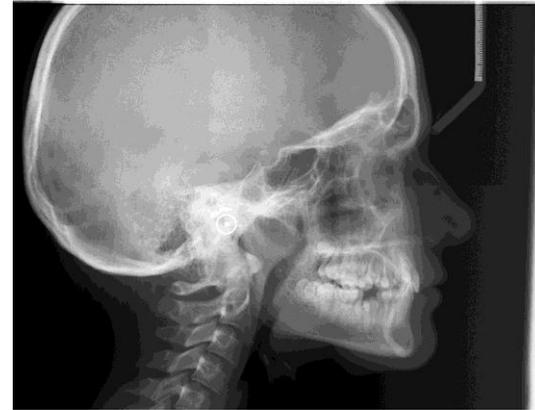

Slot-concept - dr PAISANT



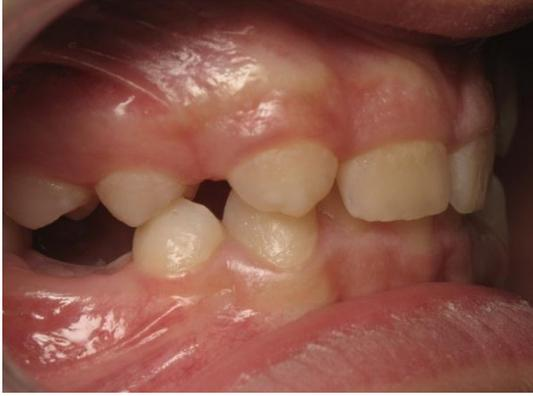

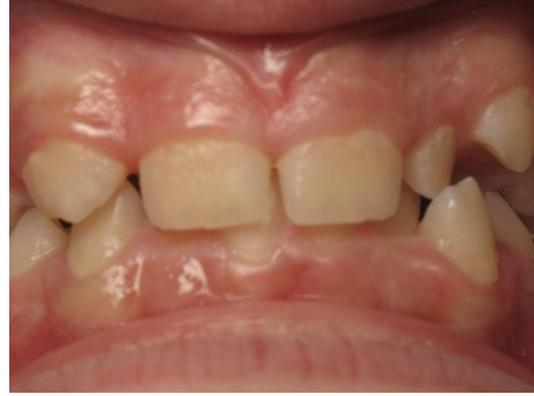

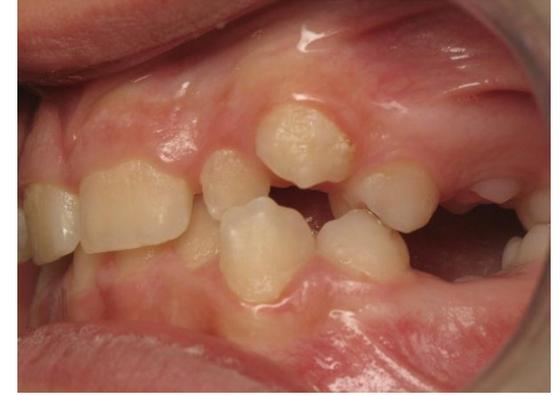

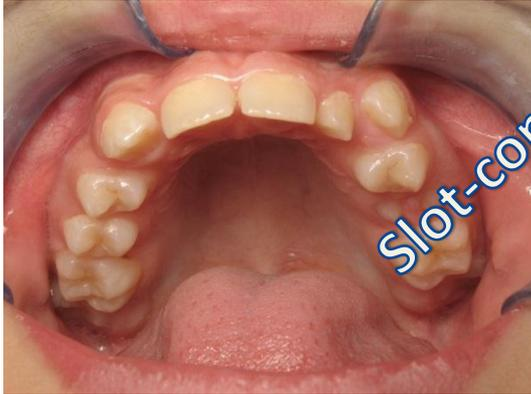

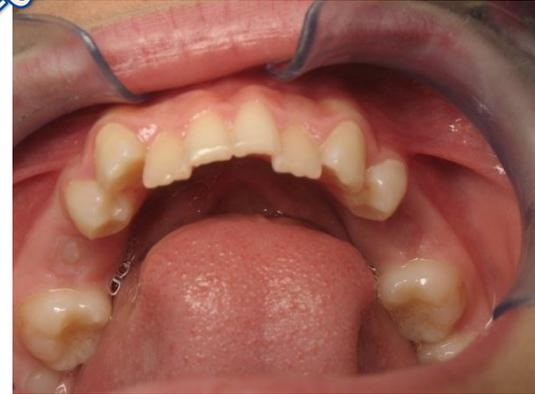

Slot-concept - dr PAISANT





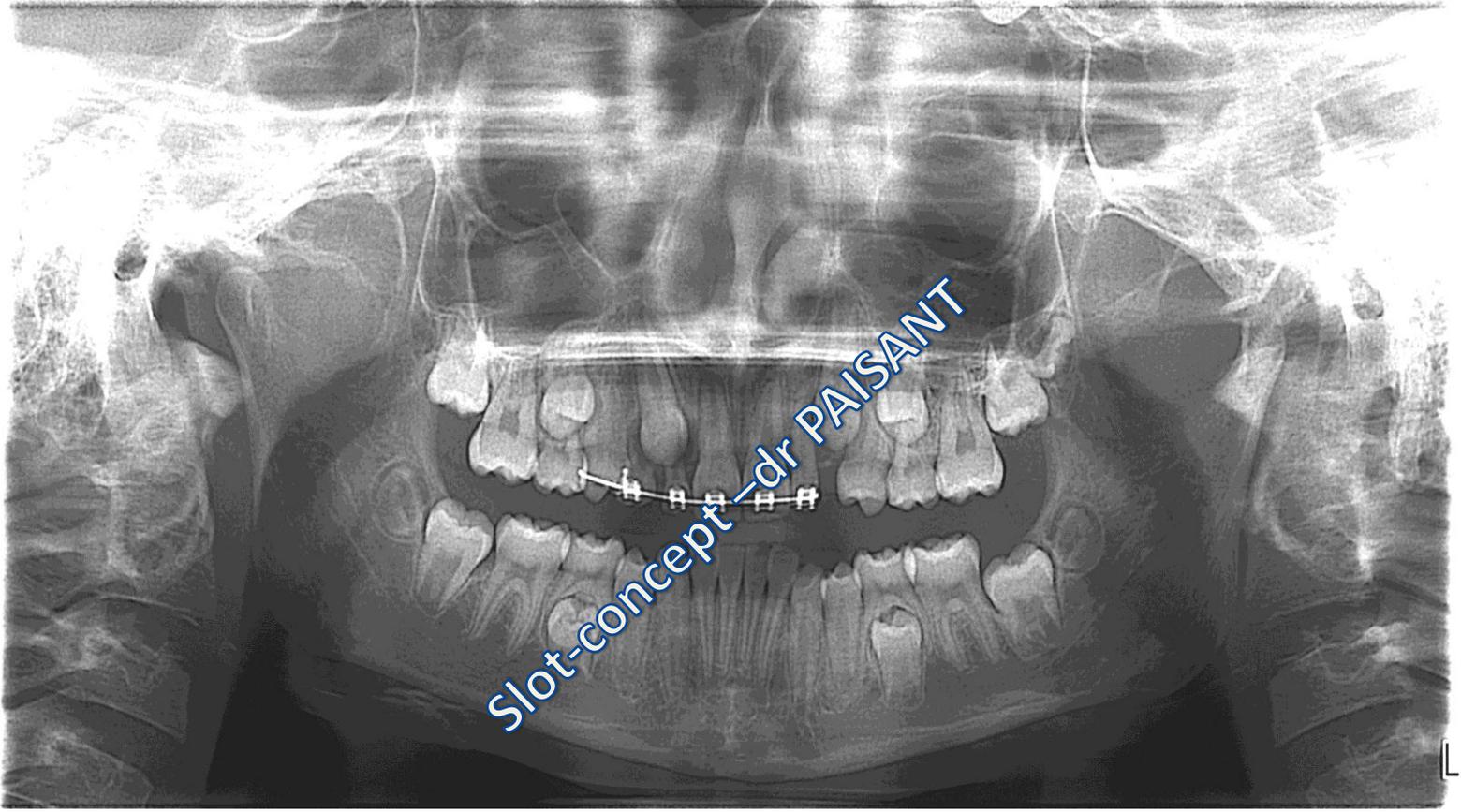

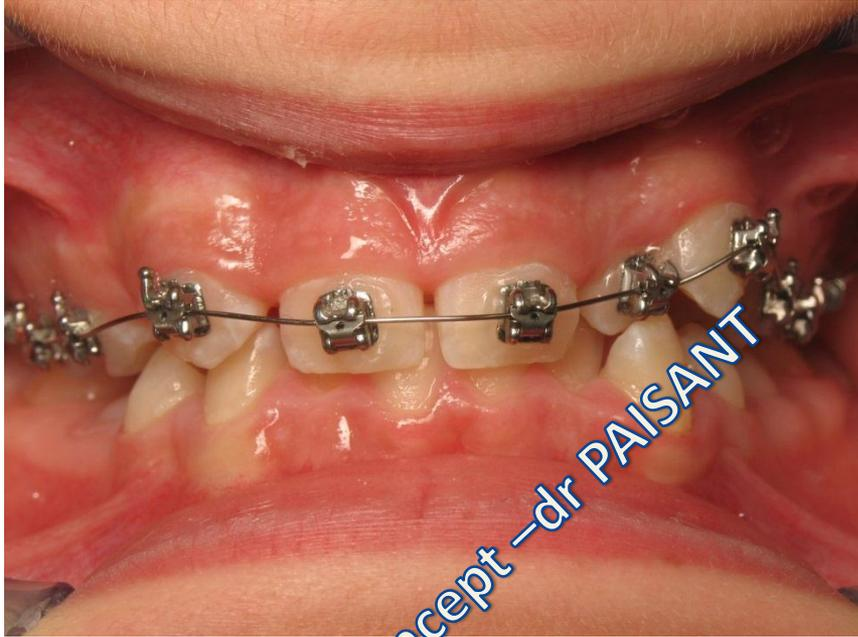

Slot-concept -dr PAISANT



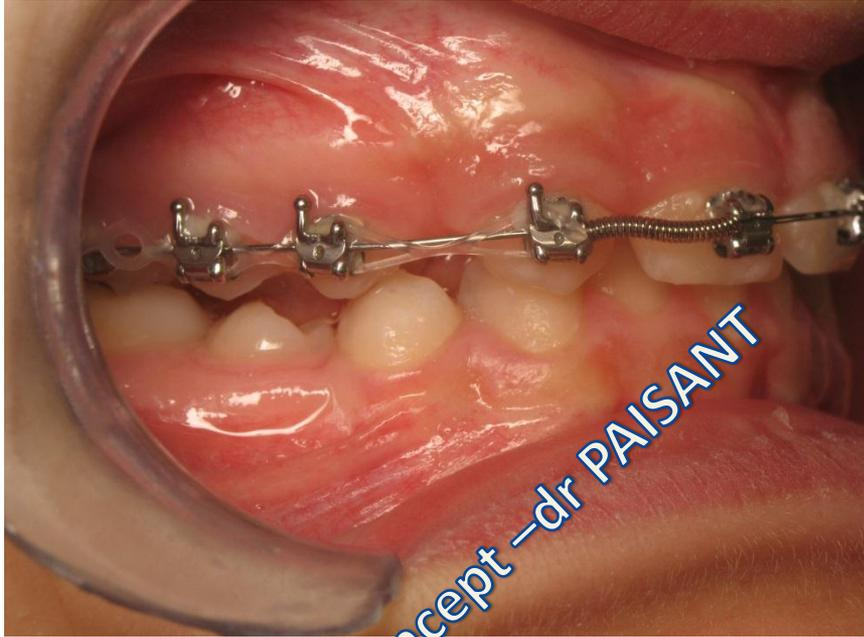

Slot-concept -dr PAISANT



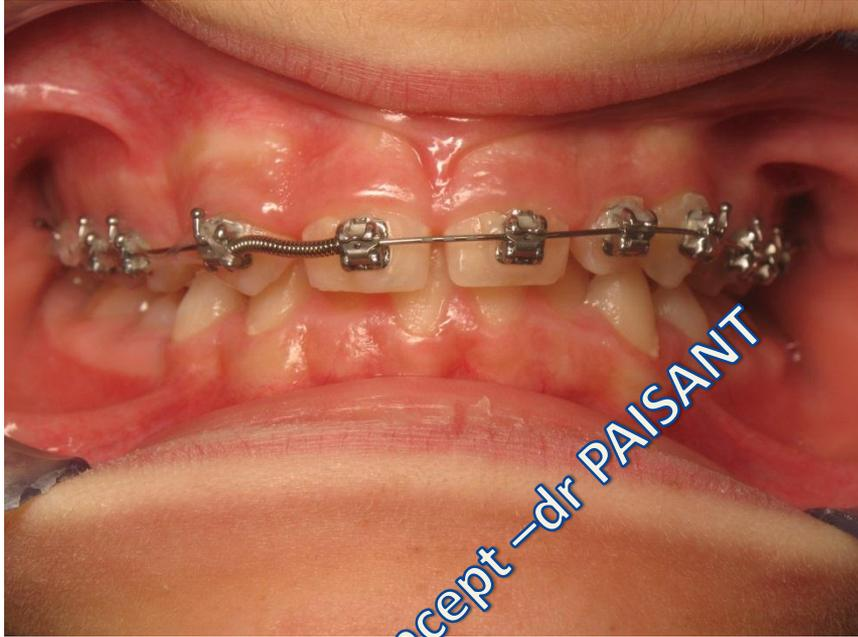

Slot-concept -dr PAISANT



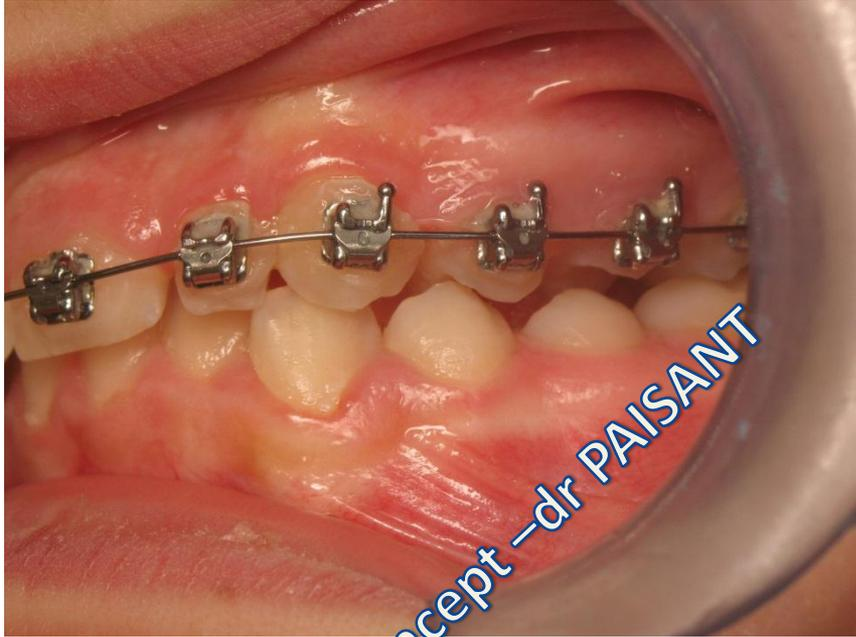

Slot-concept -dr PAISANT



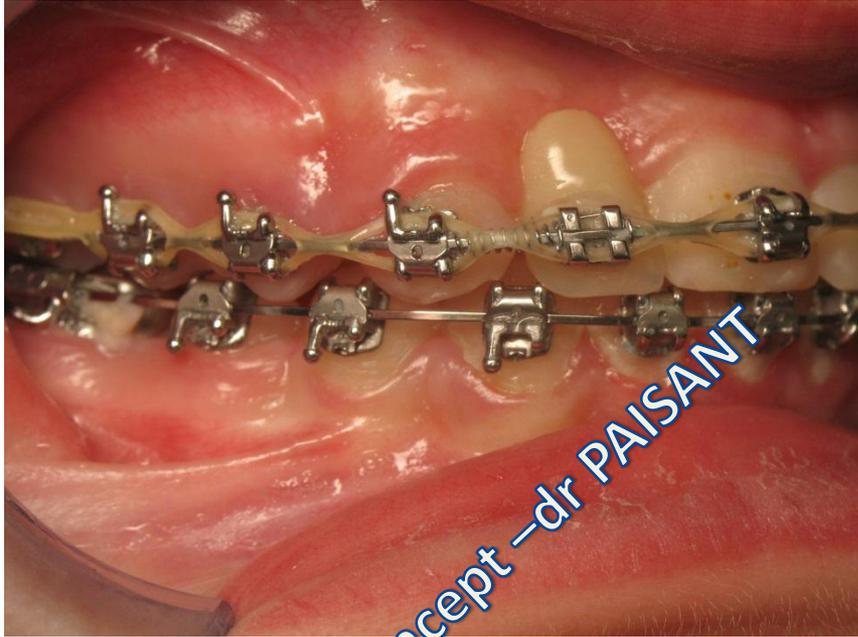

Slot-concept -dr PAISANT

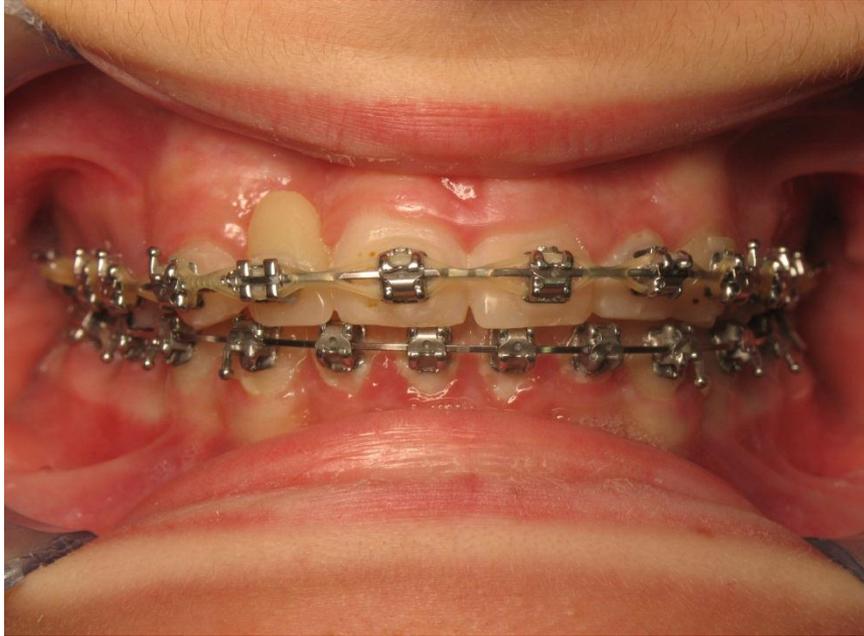

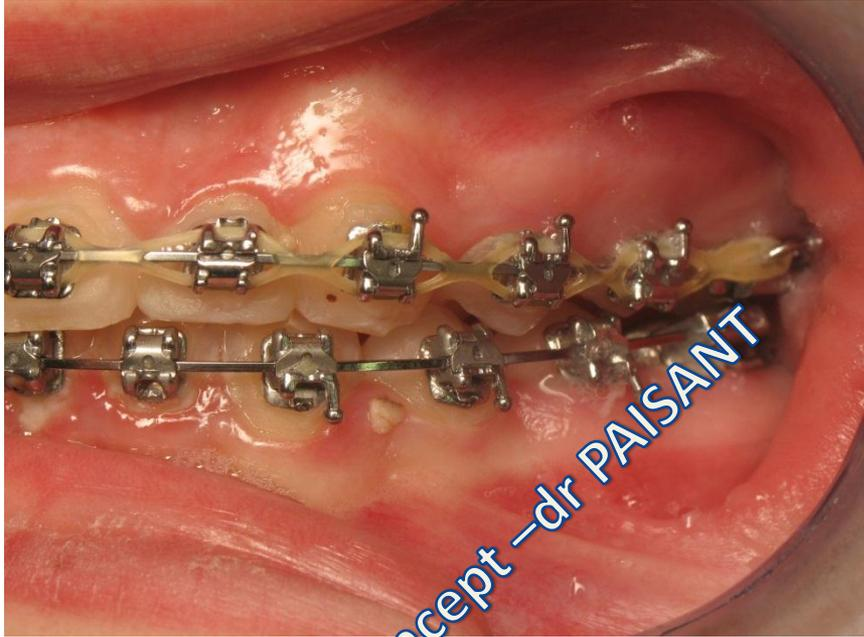

Slot-concept - dr PAISANT



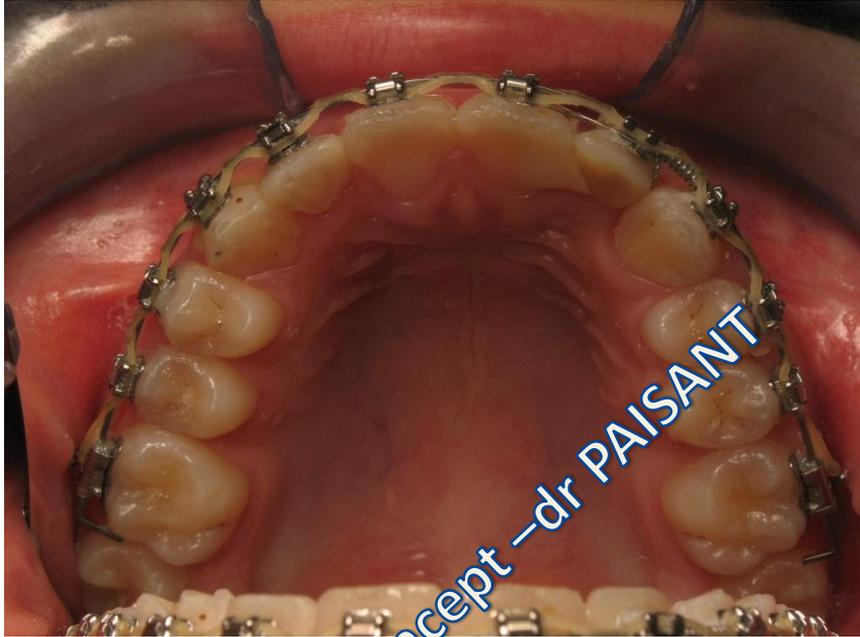

Slot-concept - dr PAISANT



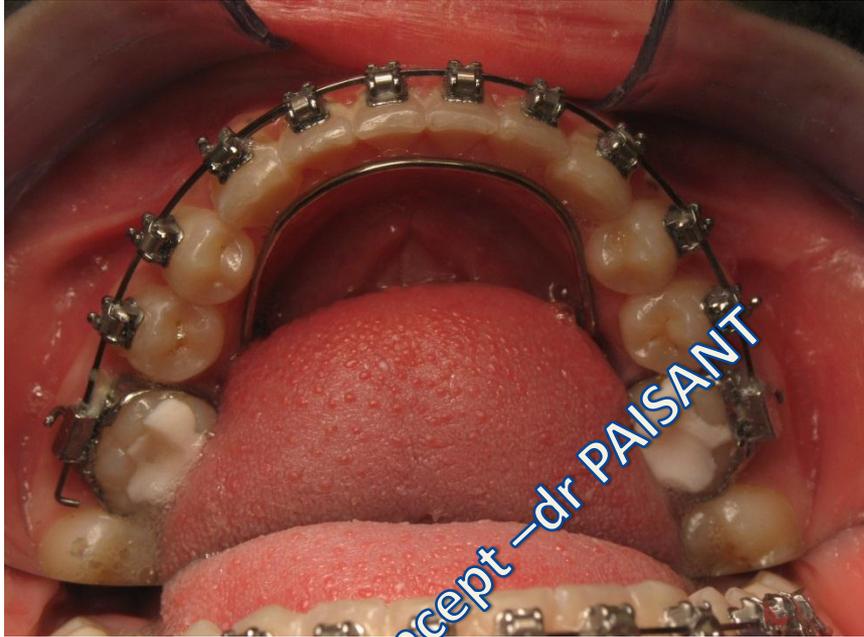

Slot-concept - dr PAISANT



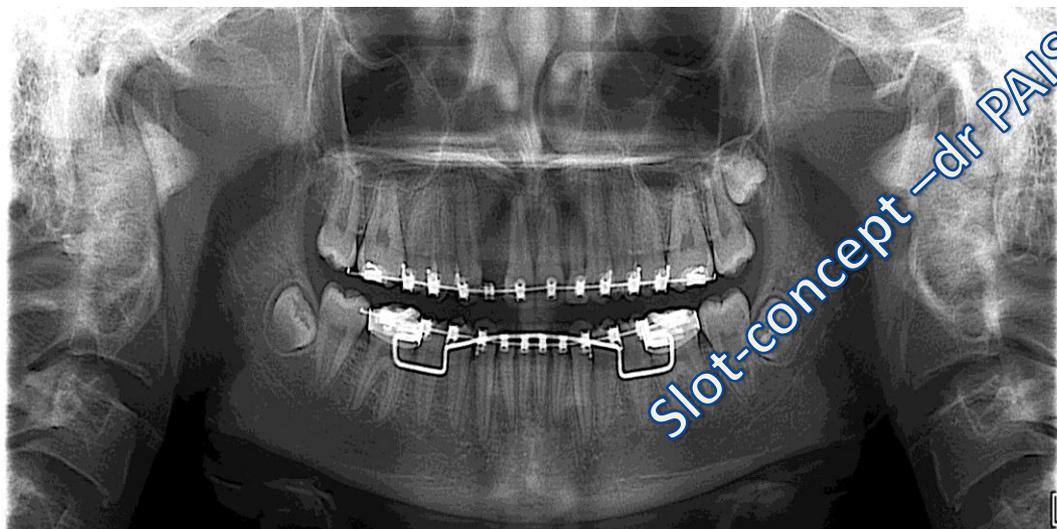

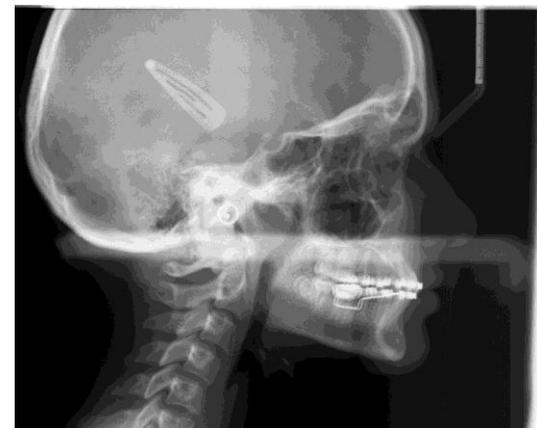

L'espace pré-implantaire est parfait
avec divergence des racines des
dents adjacentes au site



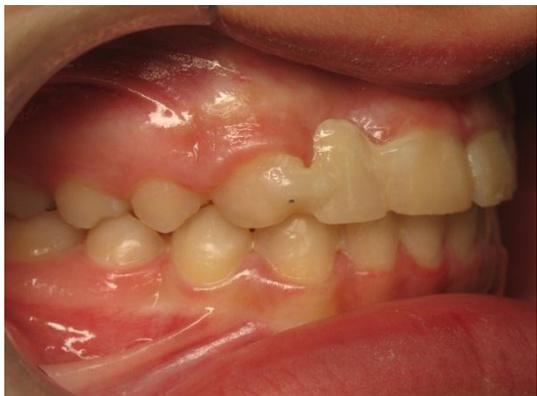

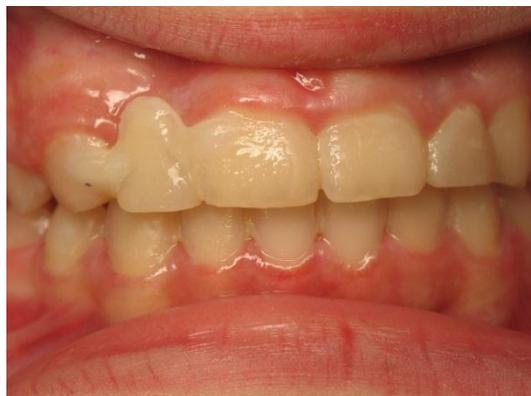

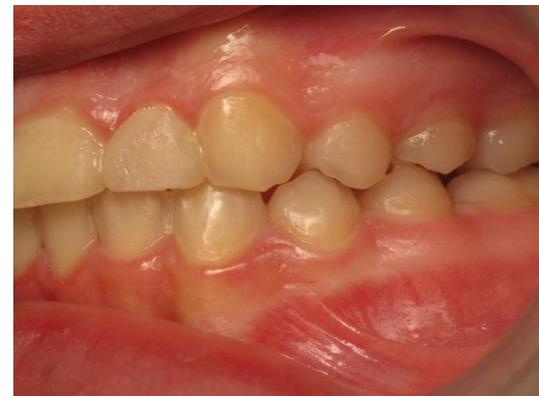

Akers collé en place avant la
mise en place de l'implant à
l'âge de 18 ans

